Кашель



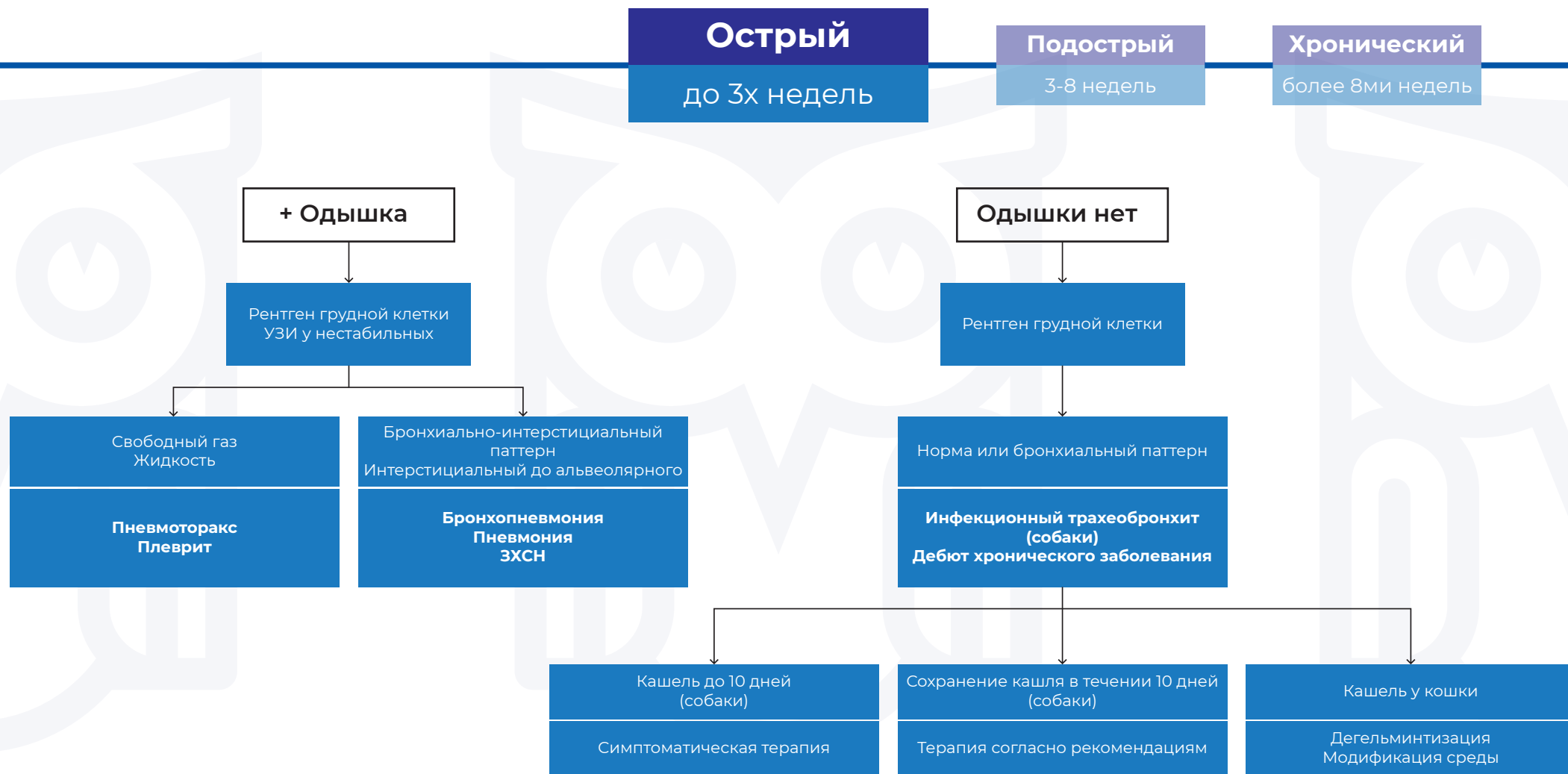

Кашель

Острый

до 3х недель

Подострый

3-8 недель

Хронический

более 8ми недель

Рентген грудной клетки

Бронхиально-интерстициальный
паттерн
Интерстициальный до альвеолярного

Бронхопневмония
Пневмония
ЗХСН

Хроническое
bronхиальное заболевание

Норма или бронхиальный паттерн

Постинфекционный (собаки)

Симптоматическая терапия
АБ терапия
(если не была проведена ранее)

Нет эффекта

Бронхоальвеолярный лаваж

Дебют хронического заболевания

собаки

кошки

Дегельминтизация
Модификация среды

Нет эффекта

Ларинготрахеобронхоскопия
Бронхоальвеолярный лаваж



Кашель

Острый

до 3х недель

Подострый

3-8 недель

Хронический

более 8ми недель

Есть ринорея, чихание?

ДА

Диагностика заболевания ВДП

НЕТ

Рентген грудной клетки

Бронхиально-интерстициальный
паттерн
Интерстициальный, в т.ч. структурированный

Фиброз
Неоплазия

Бронхиальный
+/- интерстициальный

Хронический бронхит (кошки, собаки)
Эозинофильный бронхит/бронхопневмопатия
Аллергический бронхит/астма (кошки)

Сужение/расширение трахеи
Порода риска

Коллапс трахеи, бронхов
(собаки)

Ларинготрахеобронхоскопия
Бронхоальвеолярный лаваж



Проект "Инструкция
к действию"